

# la enfermedad de crohn

## Conoce los síntomas y a qué enfermedad se atribuyen.<sup>(1)</sup>

La enfermedad de Crohn es un tipo de enfermedad inflamatoria intestinal que puede afectar a cualquier tramo del tracto digestivo desde la boca hasta el ano.

### Tipos según su distribución



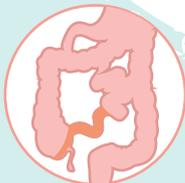

#### Ileón

Cuando la enfermedad afecta a la parte final del intestino delgado (ileón terminal) y el comienzo del intestino grueso (ciego), el dolor se localiza en la parte derecha del abdomen y la baja abdominal. Puede confundirse con el dolor de la apendicitis aguda.



#### Colon

Cuando afecta al colon el síntoma más frecuente es la diarrea, que es abundante y con sangre. En estas ocasiones puede afectar también al ano y a la zona perianal.



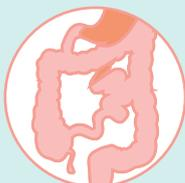

#### Estómago y parte alta del intestino delgado

En menor porcentaje, las lesiones aparecen en estas zonas, y los pacientes presentan dolor abdominal localizado en la región epigástrica (boca del estómago), y se acompaña de diarrea y vómitos.



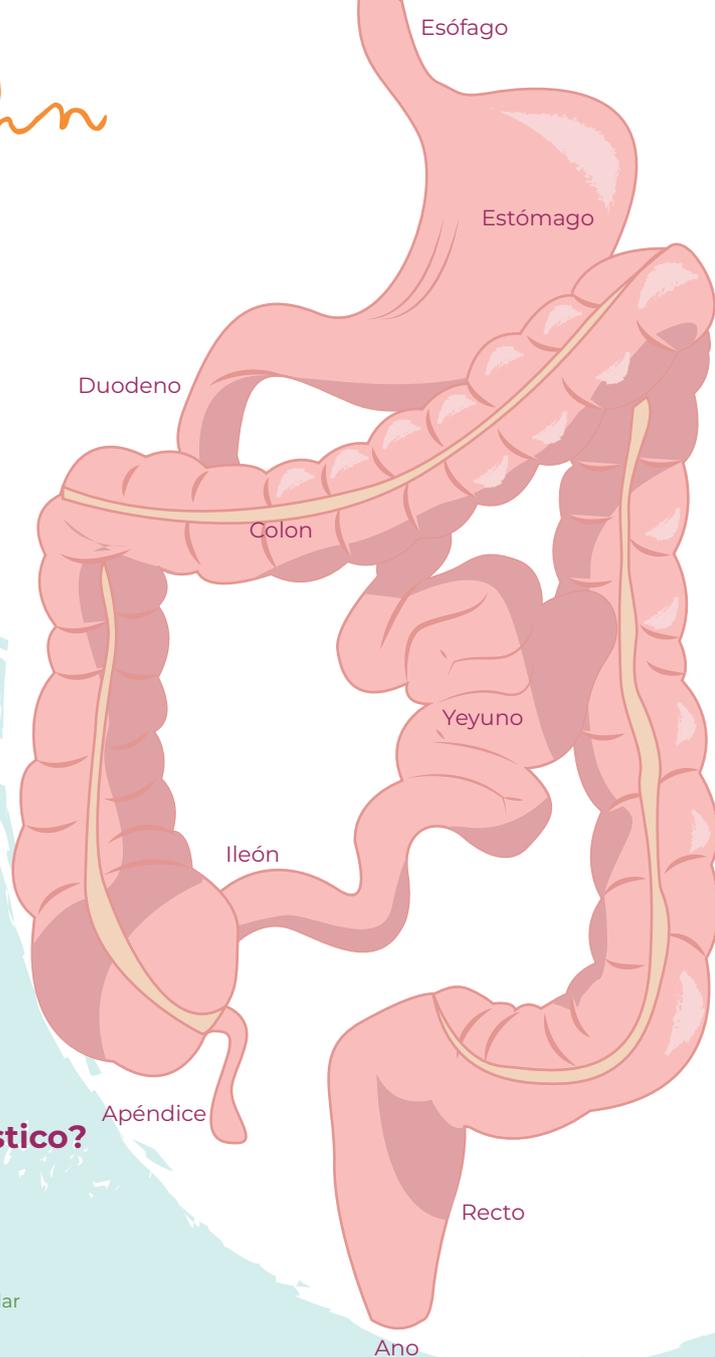

## ¿Qué pruebas le harán a mi hijo para el diagnóstico?

Los métodos de diagnóstico y seguimiento más usados son:



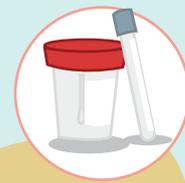

### Pruebas analíticas

Los análisis de sangre son necesarios para diagnosticar y controlar a los pacientes con EC\*. Los exámenes de las heces son, en muchas ocasiones, necesarios para diferenciar un cuadro infeccioso intestinal de una EI\*\*.

### Pruebas radiológicas

#### Radiografía de abdomen

La radiografía simple de abdomen ha quedado desbordada por los avances técnicos y casi no se utiliza en el manejo habitual de los pacientes con EC\*. No obstante, tiene su utilidad, sobre todo, en los brotes de la enfermedad, para descartar cuadros obstructivos secundarios a estenosis.

#### Tránsito gastrointestinal

El tránsito gastrointestinal también es una prueba sencilla, aunque somete al paciente a radiación. Tras la ingesta de una solución radioopaca se obtienen imágenes del intestino delgado, permitiendo observar si hay alguna alteración.

#### Enema opaco

El enema opaco es similar al tránsito intestinal, pero en esta ocasión el bario se administra por el ano para visualizar todo el colon.

#### TAC de abdomen

El TAC (Tomografía Axial Computerizada) de abdomen es una prueba de imagen que utiliza radiaciones ionizantes y que es capaz de visualizar tanto los órganos sólidos como los del tubo digestivo. Es una prueba muy útil y de alta eficacia para visualizar lesiones en hígado, páncreas, riñones o bazo.

#### Resonancia Nuclear Magnética

Resonancia Magnética Nuclear (RMN) permite, al igual que el TAC, visualizar todos los órganos de la cavidad abdominal de manera muy nítida.

#### Ecografía endoanal

La ecografía endoanal es una técnica que permite hacer un estudio ecográfico del canal anal y el recto a través de una sonda rígida.

### Pruebas endoscópicas

La endoscopia es una técnica de imagen que utiliza un tubo flexible y que permite observar de manera directa el interior del tubo digestivo. Básicamente existen tres tipos: gastroscopia, colonoscopia y enteroscopia

La enteroscopia es una endoscopia capaz, por la longitud de su tubo, de visualizar un mayor tramo del tubo digestivo.

\* EC: Enfermedad de Crohn  
\*\*EI: Enfermedad Inflamatoria Intestinal